



Número	Entrada	Salida
--------	---------	--------

ESPECIE: Bovino

MUESTRAS

1 Rumén

IMAGENES ANATOMOPATOLÓGICAS

Paramphistomosis bovina. Irritación de la mucosa ruminal ligada a la presencia abundante de trematodos (*Paramphistomum spp*)



1. Rumén



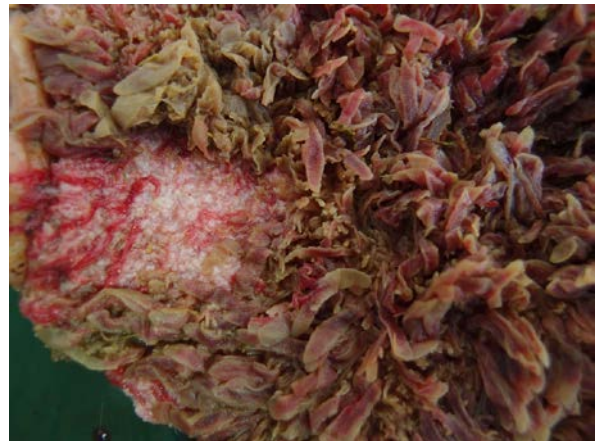

2. Mucosa ruminal



3. Contenido ruminal con trematodos



4. Paramphistomum spp