



Número	Entrada	Salida
--------	---------	--------

ESPECIE: Bovino

MUESTRAS

1 Pulmón

IMAGENES ANATOMOPATOLÓGICAS

Micoplasmosis pulmonar bovina. Novilla con neumonía con abscesos purulentos multifocales y focos de necrosis caseificante. Aislamiento puro y masivo de *Mycoplasma bovis*.



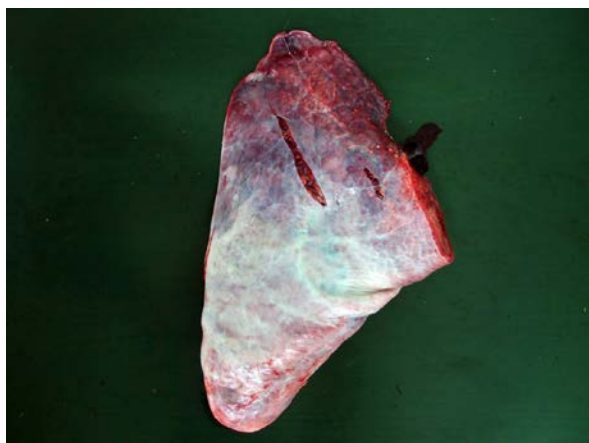

1.



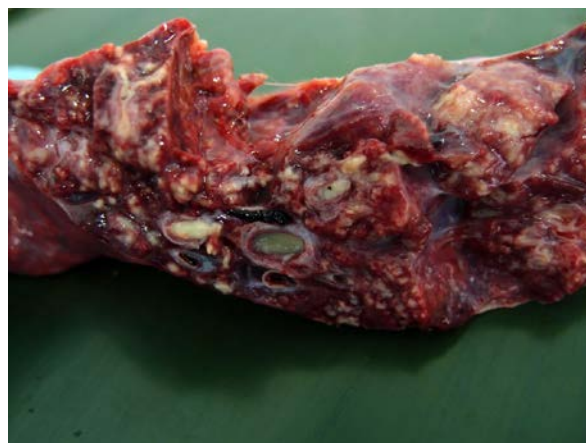

2.



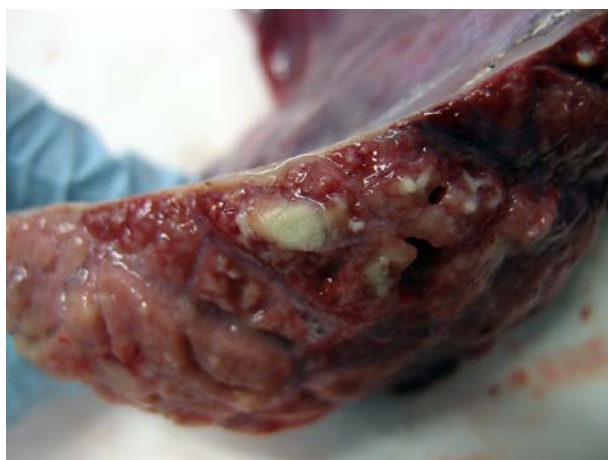

3.