



Número	Entrada	Salida
--------	---------	--------

ESPECIE: Ovino

MUESTRAS

2 Placenta

IMAGENES ANATOMOPATOLÓGICAS

Aborto ovino temprano por *Chlamydophila abortus*. El aborto enzoótico se asocia normalmente a estadios finales de la gestación. Sin embargo, en este caso observamos un aborto de media gestación, con lesiones características de necrosis placentaria que afecta tanto a cotiledones como a regiones intercotiledonarias. El aborto ha iniciado el proceso de momificación. En la placenta se confirmó la presencia de clamidias, tanto por microscopía como por PCR.



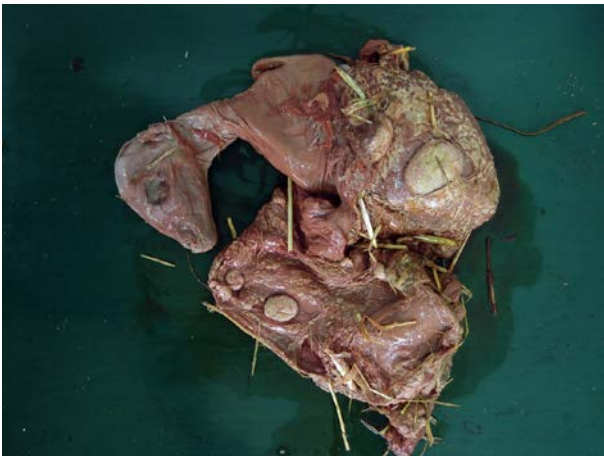

1.



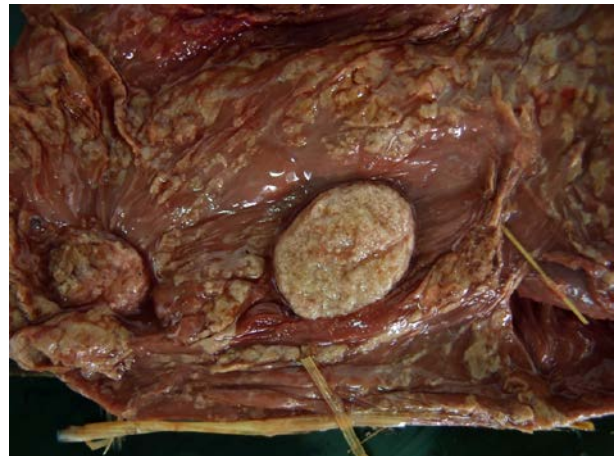

2.