



Número	Entrada	Salida
--------	---------	--------

ESPECIE:

Bovino

MUESTRAS

2 Pulmón

IMAGENES ANATOMOPATOLÓGICAS

Neumonía catarral-supurativa bovina. Se observa aumento de consistencia y congestión, presencia de moco en bronquios y abscesos purulentos. En cultivo se aisló *Pasteurella multocida* y *Mannheimia haemolytica*.



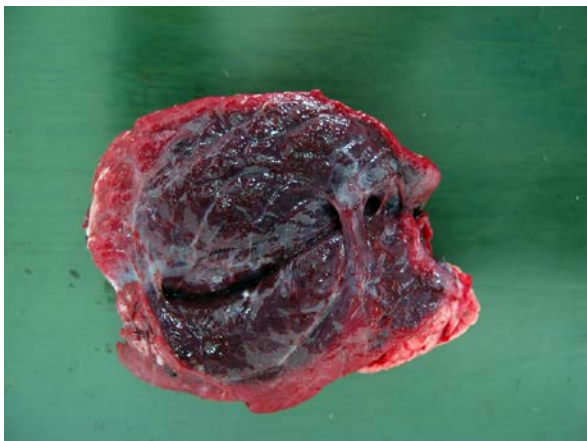

1.



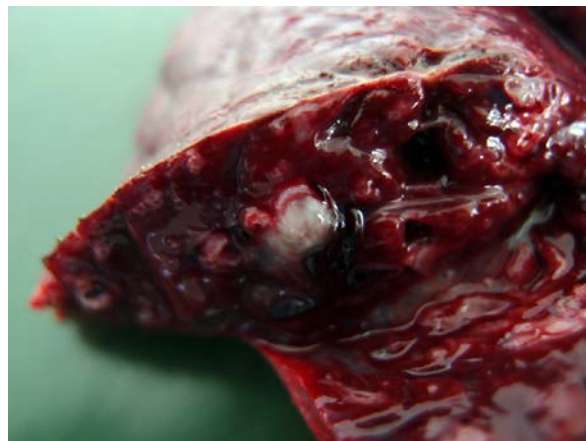

2.



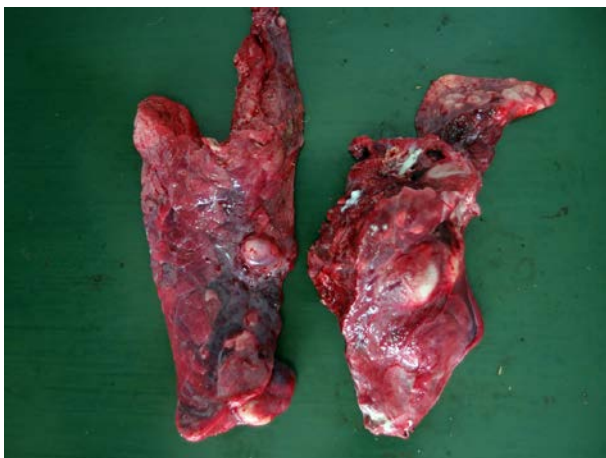

3.



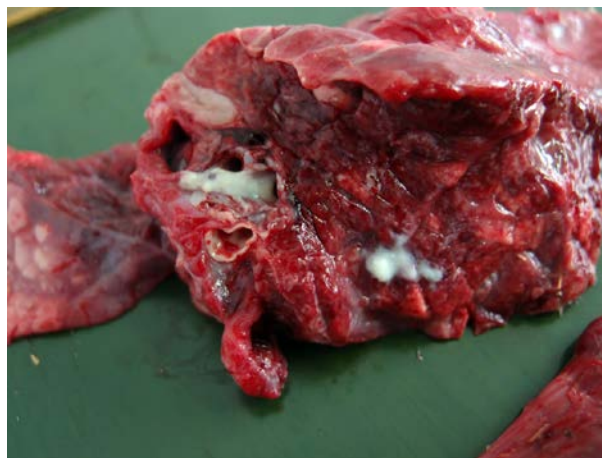

4.



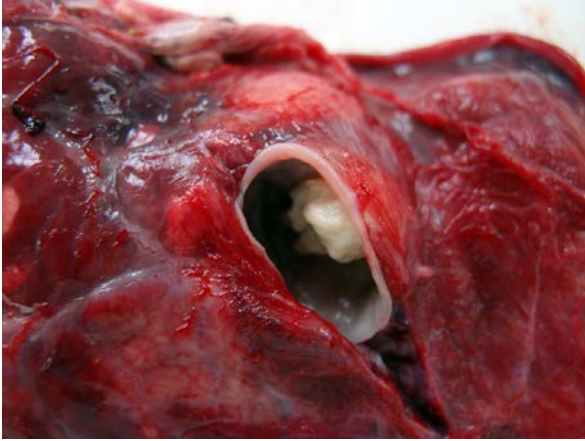

5.



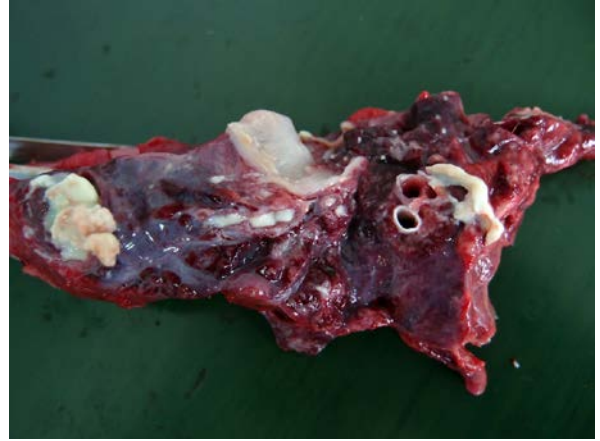

6.

ANALITICA VETERINARIA