



Número	Entrada	Salida
--------	---------	--------

ESPECIE:

Ovino

MUESTRAS

2 Placenta

IMAGENES ANATOMOPATOLÓGICAS

Toxoplasmosis ovina. En las dos placentas se observa un punteado blanquecino en cotiledones, que histológicamente se corresponde con necrosis multifocal. No se observan otro tipo de fenómenos inflamatorios ni afectación de las áreas intercotiledonarias.



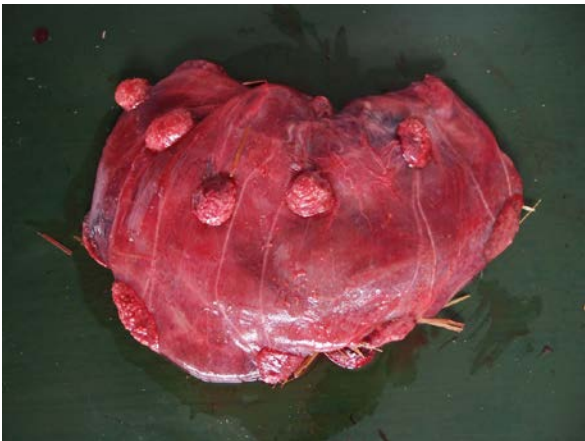

1. Placenta 1



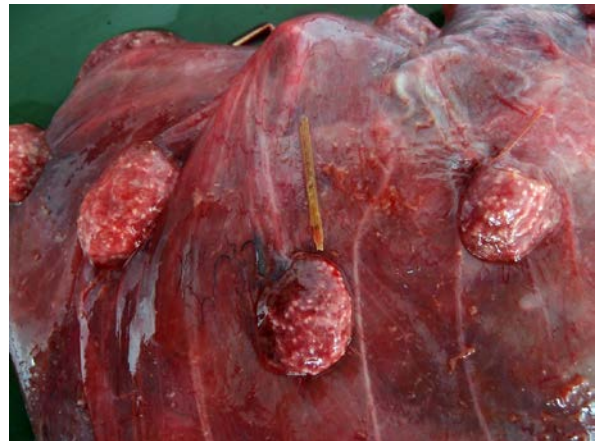

2. Placenta 1



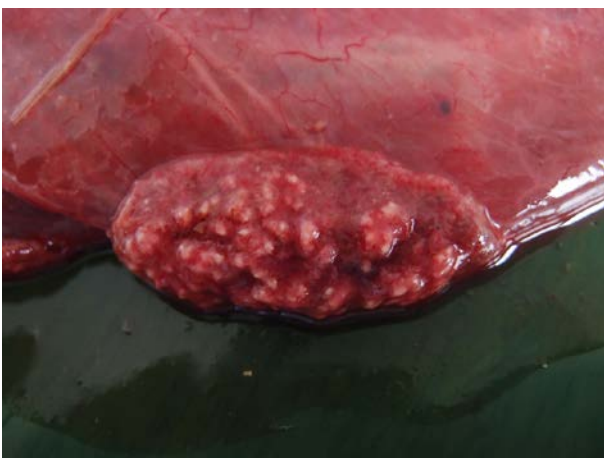

3. Placenta 1



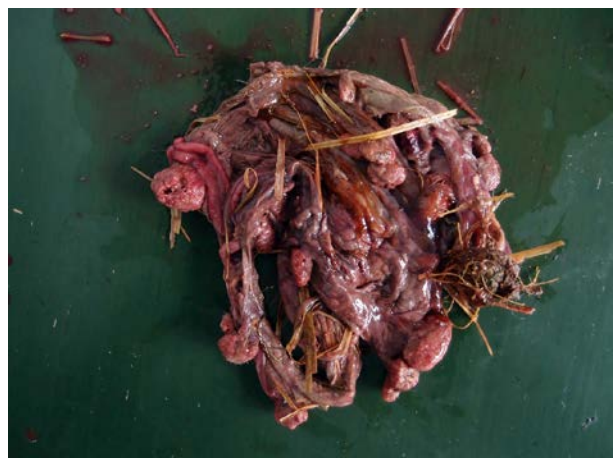

4. Placenta 2



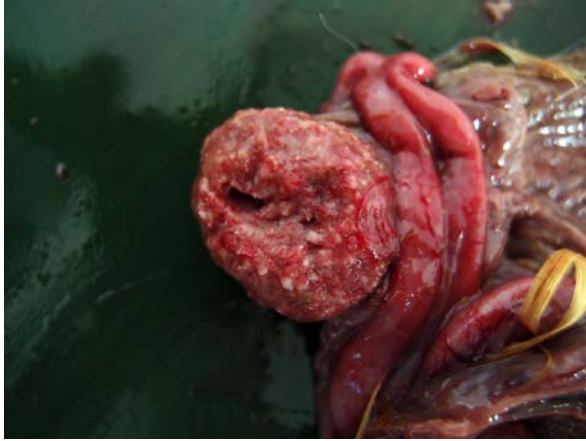

5. Placenta 2

ANALITICA VETERINARIA