



Número	Entrada	Salida
--------	---------	--------

ESPECIE: Caprino

MUESTRAS

- 1 Feto
- 2 Placenta

IMAGENES ANATOMOPATOLÓGICAS

Aborto caprino por *Coxiella burnetii* (Fiebre Q). Feto sin lesiones macroscópicas destacables. Dos placentas con placentitis necrótica e intenso engrosamiento de las áreas intercotiledonarias.



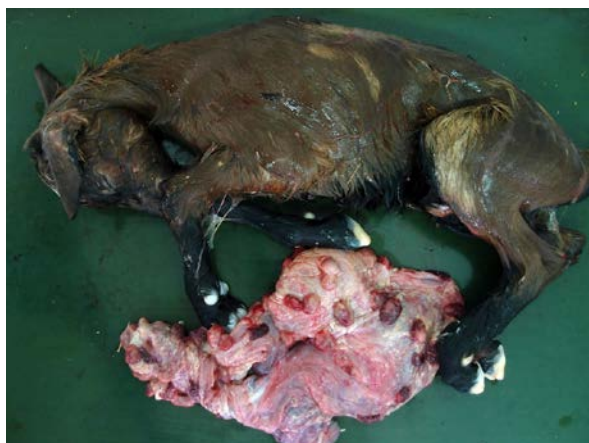

1.



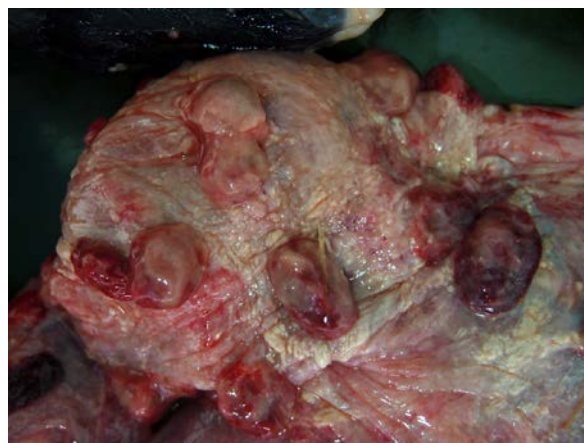

2.



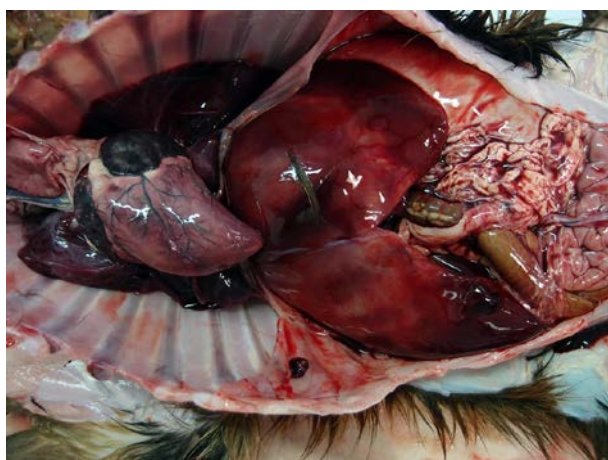

3.



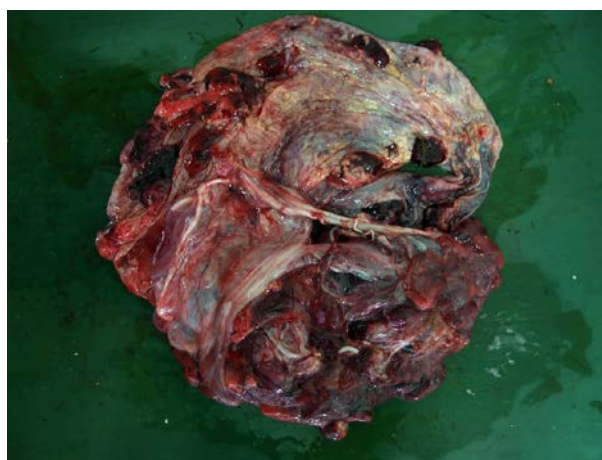

4.



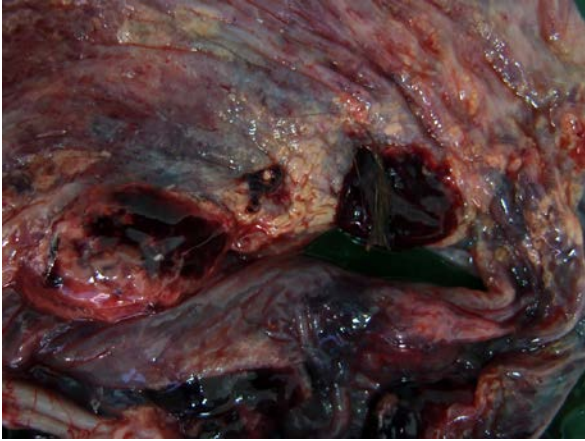

5.

ANALITICA VETERINARIA