



Número	Entrada	Salida
--------	---------	--------

ESPECIE:

Vacuno

MUESTRAS

1 Intestino

IMAGENES ANATOMOPATOLÓGICAS

Salmonelosis bovina. Intestino con grave enteritis fibrinosa-necrótica, con numerosas ulceraciones y abundante contenido de aspecto difteroide. En cultivo, aislamiento masivo de *Salmonella spp.*



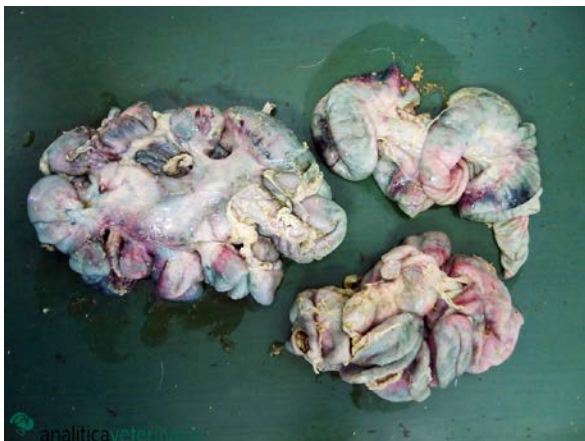

1.



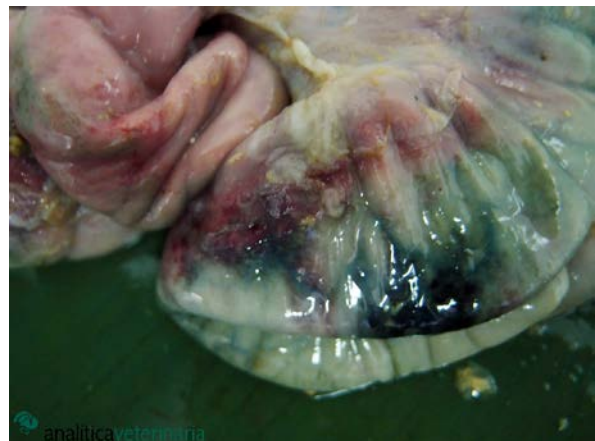

2.



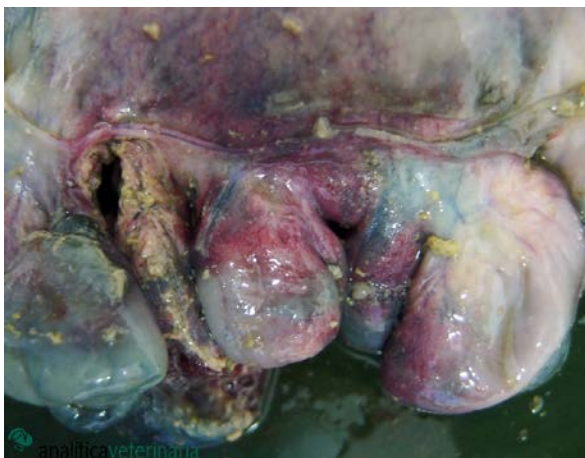

3.



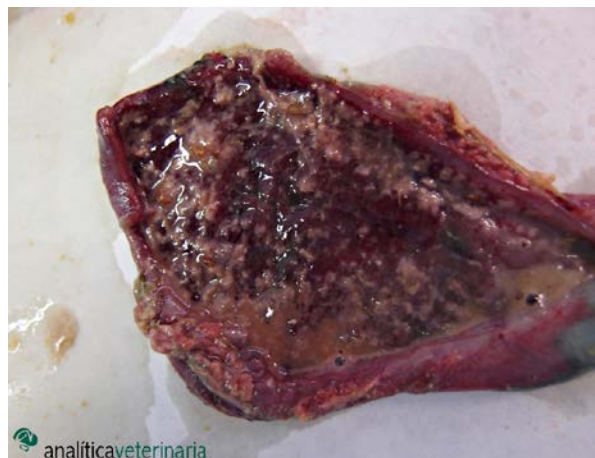

4.

INFORME REF.



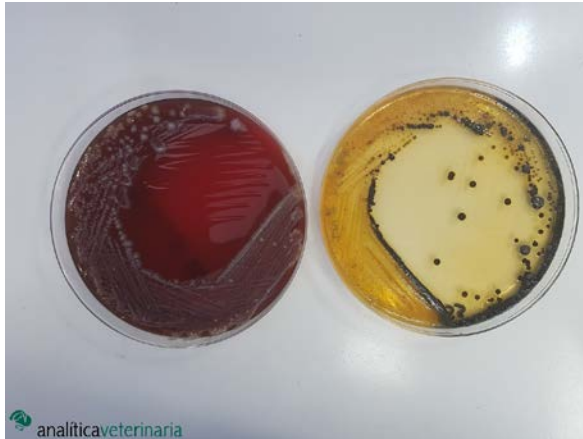

5. *Salmonella* spp. Medios agar sangre y SS.

ANALITICA VETERINARIA