



Número	Entrada	Salida
--------	---------	--------

ESPECIE: Caprino

## MUESTRAS

1 Hígado

PROPIETARIO:

## IMAGENES ANATOMOPATOLÓGICAS

**Esteatosis hepática.** Hígado de aspecto pálido amarillento, con patrón lobulillar muy marcado dando un aspecto reticulado a su superficie y a todo el parénquima cuando se hace un corte al órgano. Histológicamente se corresponde con una esteatosis hepática de distribución centrolobulillar, incluso con necrosis, y con intensa vacuolización del citoplasma, afectando a más del 80% de los hepatocitos. La principal causa es una movilización masiva de grasa corporal como consecuencia de un déficit energético entre necesidades y consumo, causando un estado de cetosis y colapso metabólico a nivel hepático.



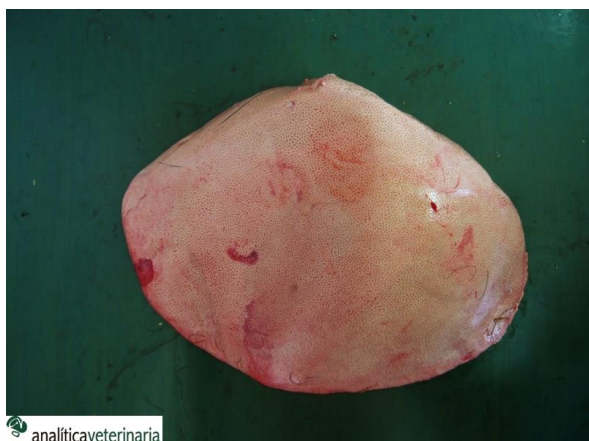

1.



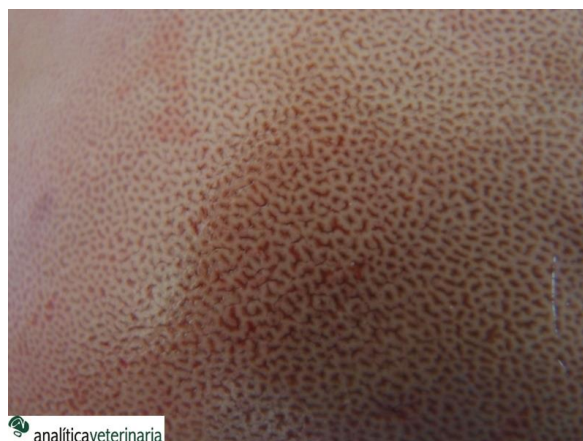

2.



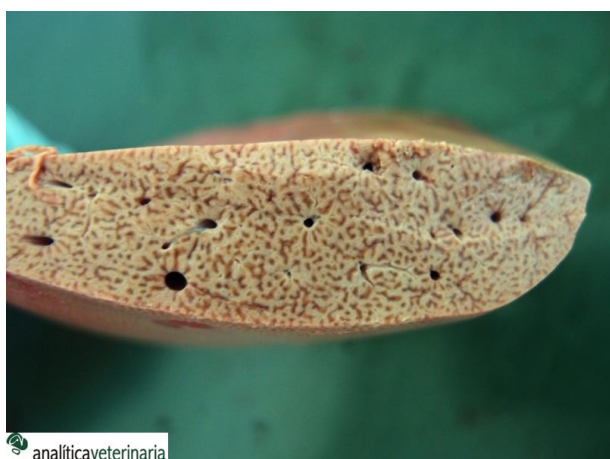

3.