



Número	Entrada	Salida
--------	---------	--------

ESPECIE: Gallina

MUESTRAS

1 Gallina

PROPIETARIO:

IMAGENES ANATOMOPATOLÓGICAS

Histomoniasis. Gallina con hepatitis necrotizante multifocal. Son característicos los focos esféricos amarillentos con un área central más oscura. Mediante PCR se confirmó la presencia en las lesiones de *Histomonas meleagridis*. Este protozoo flagelado afecta principalmente a los pavos y las gallinas y son con frecuencia asintomáticas. Se transmite a través de la colonización de huevos de *Heterakis* y de las lombrices como hospedadores intermediarios.



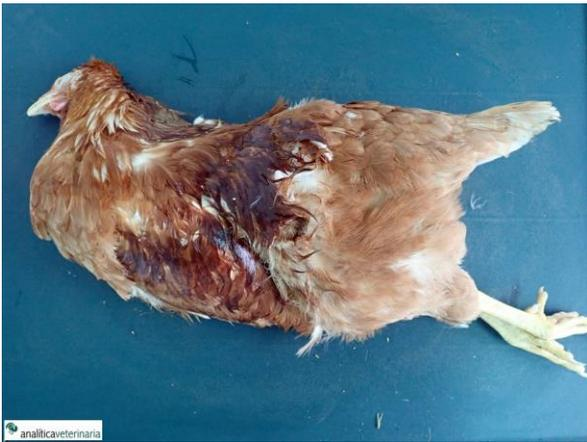

1.



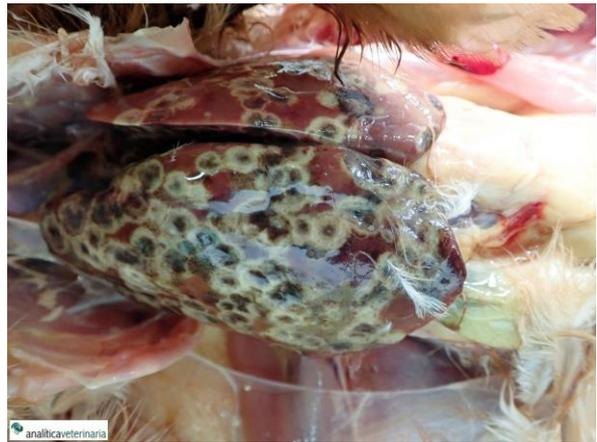

2.



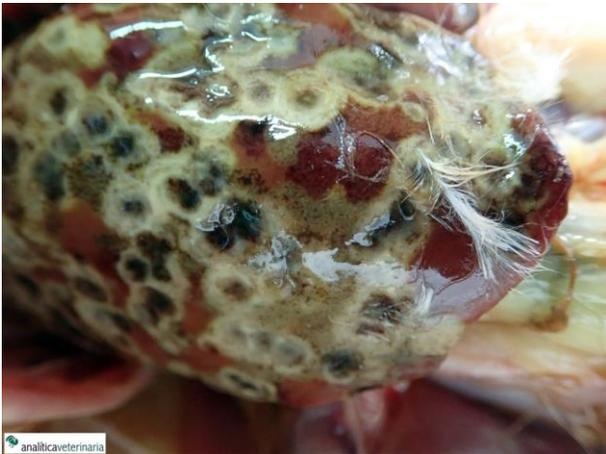

3.



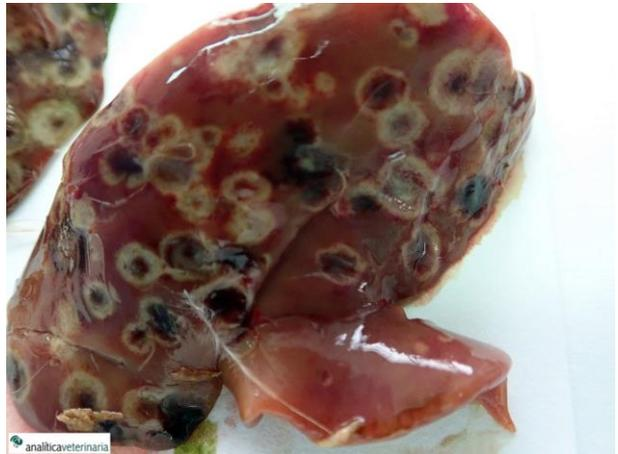

4.